

Nombre del Prestador :	ROBLES MEDRANDA CARLOS ANTONIO
Seguro	INSTITUTO ECUATORIANO DE SEGURIDAD SOCIAL
Nombre del Paciente	PICO MOREIRA JESSENIA MONSERRATE
Cedula de identidad	1309579264
Historia Clínica	79264
Fecha de Ingreso	2025-10-06
Fecha de Egreso	2025-10-14
Procedimiento	CONSULTA EXTERNA, COLONOSCOPIA + BIOPSIA
Diagnostico	(K291) OTRAS GASTRITIS AGUDAS
PLANILLA DE CARGOS DEL PROVEEDOR(CONSULTA EXTERNA, HOSPITALIZACION Y EMERGENCIA)	

HONORARIOS MEDICOS								
Fecha	Codigo	Descripcion	Cantidad	Valor Unitario	Subtotal	10%	Iva	Total
2025-10-06	99213	VISITA EN LA OFICINA SUBSECUENTE DE UN PACIENTE QUE REQUIERE DOS DE TRES COMPONENTES: 1.- HISTORIA DETALLADA 2.- EXAMEN DETALLADO 3.- DECISION MEDICA DE BAJA COMPLEJIDAD TIEMPO DE DURACION 15 MINUTOS.	1	\$12,06	\$12,06	\$0,00	\$0,0000	\$12,06
2025-10-14	70200004	COLONOSCOPIA CON BIOPSIA	1	\$267,38	\$267,38	\$0,00	\$0,0000	\$267,38
Total			HONORARIOS MEDICOS					\$279,44

MEDICINAS - VALOR AL ORIGEN								
Fecha	Codigo	Descripcion	Cantidad	Valor Unitario	Subtotal	10%	Iva	Total
Total			MEDICINAS - VALOR AL ORIGEN					\$0,00

INSUMOS - VALOR AL ORIGEN								
Fecha	Codigo	Descripcion	Cantidad	Valor Unitario	Subtotal	10%	Iva	Total
Total			INSUMOS - VALOR AL ORIGEN					\$0,00

LABORATORIO								
Fecha	Codigo	Descripcion	Cantidad	Valor Unitario	Subtotal	10%	Iva	Total
Total			LABORATORIO					\$0,00

IMAGEN(*)								
Fecha	Codigo	Descripcion	Cantidad	Valor Unitario	Subtotal	10%	Iva	Total
Total			IMAGEN(*)					\$0,00

SERVICIOS INSTITUCIONALES								
Fecha	Codigo	Descripcion	Cantidad	Valor Unitario	Subtotal	10%	Iva	Total
Total			SERVICIOS INSTITUCIONALES					\$0,00

EQUIPOS ESPECIALES								
Fecha	Codigo	Descripcion	Cantidad	Valor Unitario	Subtotal	10%	Iva	Total
Total			EQUIPOS ESPECIALES					\$0,00
TOTAL LIQUIDACION								\$279,44



.....
DRA. AURA EDITH ZAMBRANO PAREDES
C.I. 0926862152
JEFE DE CONVENIOS PÚBLICOS
DR. CARLOS ANTONIO ROBLES MEDRANDA
PRESTADOR EXTERNO



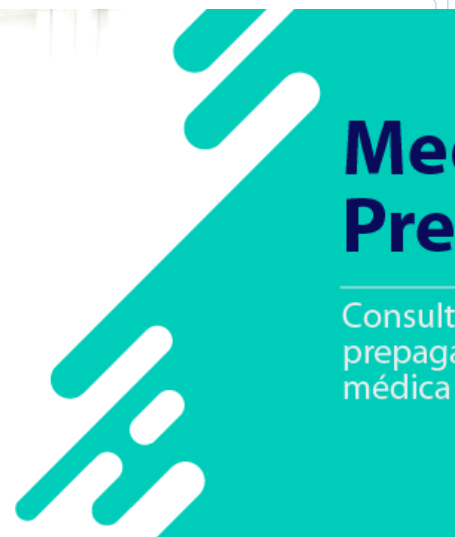

Consulta de datos

DATOS DEL BENEFICIARIO

Número de Documento: *

Cédula, Pasaporte

Fecha *

06/10/2025



Ingrese el valor
mostrado en la
imagen:

Código Seguridad

1ZMcKA

🔍 Buscar

RUC de empresa	Nombre del Financiador	Identificación del Beneficiario	Nombres del Beneficiario	Apellidos del Beneficiario
1791257049001	SALUDSA SISTEMA DE MEDICINA PREPAGADA DEL ECUADOR S.A.	1309579264	JESSENIA MONSERRATE	PICO MOREIRA

@Acessecuador

@Acess_Ec

Access calidad salud

  **REPÚBLICA DEL ECUADOR**
DIRECCIÓN GENERAL DE REGISTRO CIVIL,
IDENTIFICACIÓN Y CEDULACIÓN



CÉDULA DE No. 130957926-4
CIUDADANÍA
APELLIDOS Y NOMBRES
PICO MOREIRA
JESSENIA MONSERRATE
LUGAR DE NACIMIENTO
GUAYAS
GUAYAQUIL
CARBO (CONCEPCION)
FECHA DE NACIMIENTO 1979-04-25
NACIONALIDAD ECUATORIANA
SEXO MUJER
ESTADO CIVIL CASADO
JORGE ENRIQUE
ZAVALA TRIVIÑO





ICM 15 02 1271 37 077

INSTRUCCIÓN
SUPERIOR

PROFESIÓN / OCUPACIÓN
LICENCIADA

V4343V4444

APELLIDOS Y NOMBRES DEL PADRE
PICO MOREIRA TELMO ORLANDO

APELLIDOS Y NOMBRES DE LA MADRE
MOREIRA MOREIRA NORMA ALICIA

LUGAR Y FECHA DE EXPEDICIÓN
GUAYAQUIL
2019-05-15

FECHA DE EXPIRACIÓN
2029-05-15







DIRECTOR GENERAL

FIRMA DEL CEDULADO



00048507

Fecha: Guayaquil, 06 de Octubre del 2025

Nombre: JESSENIA MONSERRATE PICO MOREIRA

CI. 1309579264

Edad: 47 años

Alergia: TRAMAL

Rp:



Dr. Carlos Antonio Robles Medranda
GASTROENTEROLOGO
C.I 1307189140

Fecha: Guayaquil, 06 de Octubre del 2025

Nombre: JESSENIA MONSERRATE PICO MOREIRA

CI. 1309579264

Edad: 47 años

Alergia: TRAMAL

Prescripción:



Citas médicas

04 2 109180 - 0983753477 - 0991051413 / 098 6637750



Av. Abel R. Castillo S/N y Av. Juan Tanca
Marengo, Torre Médica I, mezanine 3, y
Torre Médica II, piso 4, consultorios 405 -
406, Ciudad del Sol (Omnihospital).



Medios digitales

www.ieced.com.ec



@ieced



Citas médicas

04 2 109180 - 0983753477 - 0991051413 / 098 6637750



Av. Abel R. Castillo S/N y Av. Juan Tanca
Marengo, Torre Médica I, mezanine 3, y
Torre Médica II, piso 4, consultorios 405 -
406, Ciudad del Sol (Omnihospital).



Medios digitales

www.ieced.com.ec



@ieced



Sistema principal: 172.16.0.12

Puerto: 23

ID de estación de trabajo:

Desconexión

CONS.EXT. GYE-NORTE

IRME90 25/10/06

M709060034

VISUALIZAR REGISTRO MEDICO

QPADEV023F 14:06:41

Paciente.: C 1309579264 PICO MOREIRA JESSENIA MONSERRATE H.C.: 198724

Género : F MUJER F.Nac 1979/04/25 Edad: 46 años 5 meses

Dependenc: 7108090001 515 GASTROENTEROLOGIA (CE)

Médico...: M709060034 30718914 ROBLES MEDRANDA CARLOS ANT F: 2025/10/06 13:40

MOTIVO DE CONSULTA

Z000 EXAMEN MEDICO GENERAL

Descripción (Motivo de Consulta)

VER COLONOSCOPIA Y DAR TRATAMIENTO ERRADICADOR

FORMULARIOS DE HISTORIA CLINICA UNICA

002 ANAMNESIS-EXAMEN FISICO.CE CONSULTA EXTERNA

E. ENFERMEDAD O PROBLEMA ACTUAL

PACIENTE DE SEXO FEMENINO DE 46 AÑOS REFIERE ESTUDIO DE ENDOSCOPIA DIGESTIVA ALTA ENERO- FEBRERO . DE MOMENTO AGUARDARO REALIZARSE COLONOSCOPIA . ACTUALMENTE PACIENTE NIEGA SINTOMAS GASTROINTESTINALES , REFIERE ESTREÑIMIENTO PACIENTE VA A EVACUAR CADA 2 DIAS , NO REFIERE USO DE MEDICACION PARA ESTREÑIMIENTO , PACIENTE EN TTO CON OMEPRAZOL 40 MG Y MAGALDRATO APF; PADRES CON HAS APP: HAS , CANDESARTAN

Más...

F3=Salir

F5=Refrescar

F6=Examen Físico

F7=Antecedentes

F9=Anterior

F10=Siguiente

F14=Spool

F21=Imprimir

_CONS.EXT. GYE-NORTE IRME90 25/10/06
M709060034 VISUALIZAR REGISTRO MEDICO QPADEV023F 14:06:41
Paciente.: C 1309579264 PICO MOREIRA JESSENIA MONSERRATE H.C.: 198724
Género : F MUJER F.Nac 1979/04/25 Edad: 46 años 5 meses
Dependenc: 7108090001 515 GASTROENTEROLOGIA (CE)
Médico...: M709060034 30718914 ROBLES MEDRANDA CARLOS ANT F: 2025/10/06 13:40
APFX: 3 CESARES , CIRUGIAS DE LIGAMENTO CRUZADO Y DESGARRE DE MENISCO HACE 2
MESES , HISTECTECTOMIA HACE 7 MESES
EDA 30 DE ENERO 2025
GASTROPATIA EROSIVA DE ANTRO ULCERAS GASTRICAS- FORREST III
CONDUTA
REALIZAR COLOSCOPIA

I. DIAGNOSTICO PRESUNTIVO

1. K291 GASTRITIS Y DUODENITIS
OTRAS GASTRITIS AGUDAS
OTRAS GASTRITIS AGUDAS

Final

F3=Salir F5=Refrescar F6=Examen Fisico F7=Antecedentes
F9=Anterior F10=Siguiente F14=Spool F21=Imprimir

CONS.EXT. GYE-NORTE

IRME9025/10/06

M709060034

VISUALIZAR REGISTRO MEDICO

QPADEV023F14:05:55

Paciente.: C 1309579264

PICO MOREIRA JESSENIA MONSERRATE

H.C.: 198724

Género : F MUJER

F.Nac 1979/04/25

Edad: 46 años 5 meses

Dependenc: 7108090001

515 GASTROENTEROLOGIA (CE)

Médico....: M709060034

30718914 ROBLES MEDRANDA CARLOS

ANT F: 2025/10/06 13:40

MOTIVO DE CONSULTA

2000 EXAMEN MEDICO GENERAL

Descripción (Motivo de Consulta)

VER COLONOSCOPIA Y DAR TRATAMIENTO ERRADICADOR

FORMULARIOS DE HISTORIA CLINICA UNICA

002 ANAMNESIS-EXAMEN FISICO.CE CONSULTA EXTERNA

E. ENFERMEDAD O PROBLEMA ACTUAL

PACIENTE DE SEXO FEMENINO DE 46 AÑOS REFIERE ESTUDIO DE ENDOSCOPIA DIGESTIVA

ALTA ENERO- FEBRERO . DE MOMENTO AGUARDARO REALIZARSE COLONOSCOPIA .

ACTUALMENTE PACIENTE NIEGA SINTOMAS GASTROINTESTINALES , REFIERE

ESTREÑIMIENTO PACIENTE VA A EVACUAR CADA 2 DIAS , NO REFIERE USO DE MEDICACION

PARA ESTREÑIMIENTO , PACIENTE EN TTO CON OMEPRAZOL 40 MG Y MAGALDRATO

APF; PADRES CON HAS

APP: HAS , CANDESARTAN

Más...

F3=Salir

F5=Refrescar

F6=Examen Físico

F7=Antecedentes

F9=Anterior

F10=Siguiente

F14=Spool

F21=Imprimir

CONS.EXT. GYE-NORTE

IRME9025/10/06

M709060034

QPADEV023F14:05:58

Paciente.: C 1309579264

PICO MOREIRA JESSENIA MONSERRATE

H.C.: 198724

Género : F MUJER

F.Nac 1979/04/25

Edad: 46 años 5 meses

Dependenc: 7108090001

515 GASTROENTEROLOGIA (CE)

Médico....: M709060034

30718914 ROBLES MEDRANDA CARLOS

ANT F: 2025/10/06 13:40

MOTIVO DE CONSULTA

2000 EXAMEN MEDICO GENERAL

Descripción (Motivo de Consulta)

VER COLONOSCOPIA Y DAR TRATAMIENTO ERRADICADOR

FORMULARIOS DE HISTORIA CLINICA UNICA

002 ANAMNESIS-EXAMEN FISICO.CE CONSULTA EXTERNA

E. ENFERMEDAD O PROBLEMA ACTUAL

PACIENTE DE SEXO FEMENINO DE 46 AÑOS REFIERE ESTUDIO DE ENDOSCOPIA DIGESTIVA

ALTA ENERO- FEBRERO . DE MOMENTO AGUARDARO REALIZARSE COLONOSCOPIA .

ACTUALMENTE PACIENTE NIEGA SINTOMAS GASTROINTESTINALES , REFIERE

ESTREÑIMIENTO PACIENTE VA A EVACUAR CADA 2 DIAS , NO REFIERE USO DE MEDICACION

PARA ESTREÑIMIENTO , PACIENTE EN TTO CON OMEPRAZOL 40 MG Y MAGALDRATO

APF; PADRES CON HAS

APP: HAS , CANDESARTAN

Más...

F3=Salir

F5=Refrescar

F6=Examen Físico

F7=Antecedentes

F9=Anterior

F10=Siguiente

F14=Spool

F21=Imprimir

CONS.EXT. GYE-NORTE
M709060034

IRME90 25/10/06
QPADEV023F 14:05:58

VISUALIZAR REGISTRO MEDICO

Paciente.: C 1309579264 PICO MOREIRA JESSENIA MONSERRATE
Género : F MUJER F.Nac 1979/04/25 Edad: 46 años 5 meses
Dependenc: 7108090001 515 GASTROENTEROLOGIA (CE)
Médico...: M709060034 30718914 ROBLES MEDRANDA CARLOS ANT F: 2025/10/06 13:40
APFX: 3 CESARES , CIRUGIAS DE LIGAMENTO CRUZADO Y DESGARRE DE MENISCO HACE 2 MESES , HISTECTECTOMIA HACE 7 MESES
EDA 30 DE ENERO 2025
GASTROPATIA EROSIVA DE ANTRO ULCERAS GASTRICAS- FORREST III
CONDUTA
REALIZAR COLOSCOPIA

I. DIAGNOSTICO PRESUNTIVO

1. K291 GASTRITIS Y DUODENITIS
OTRAS GASTRITIS AGUDAS
OTRAS GASTRITIS AGUDAS

F3=Salir
F9=Anterior

F5=Refrescar
F10=Siguiente

F6=Examen Físico
F14=Spool

Final
F7=Antecedentes
F21=Imprimir

A. DATOS DEL ESTABLECIMIENTO Y USUARIO / PACIENTE									
INSTITUCIÓN DEL SISTEMA	UNICÓDIGO	ESTABLECIMIENTO DE SALUD		NÚMERO DE HISTORIA CLÍNICA ÚNICA	NÚMERO DE ARCHIVO	No. HOJA			
IESS	26699	DR. CARLOS ANTONIO ROBLES MEDRANDA		1309579264					
PRIMER APELLIDO	SEGUNDO APELLIDO	PRIMER NOMBRE	SEGUNDO NOMBRE	SEXO	EDAD	CONDICIÓN EDAD (MARCAR)			
						D	H	M	A
PICO	MOREIRA	JESSENIA	MONSERRATE	Femenino	47				X

B. CARACTERÍSTICA DE LA SOLICITUD, MOTIVO Y PRIORIDAD DE ATENCIÓN											
SERVICIO				ESPECIALIDAD	No.CAMA	No.SALA	URGENTE				
EMERGENCIA	CONSULTA EXTERNA	X	HOSPITALIZACIÓN	GASTROENTEROLOGO			SI		NO	X	
ESPECIALIDAD CONSULTADA			GASTROENTEROLOGO								
DESCRIPCIÓN DEL MOTIVO											

C. CUADRO CLÍNICO ACTUAL
PACIENTE DE SEXO FEMENINO DE 46 AÑOS REFIERE ESTUDIO DE ENDOSCOPIA DIGESTIVA ALTA ENERO- FEBRERO . DE MOMENTO AGUARDARO REALIZARSE COLONOSCOPIA . ACTUALMENTE PACIENTE NIEGA SINTOMAS GASTROINTESTINALES , REFIERE ESTREÑIMIENTO PACIENTE VA A EVACUAR CADA 2 DIAS , NO REFIERE USO DE MEDICACIÓN PARA ESTREÑIMIENTO , PACIENTE EN TTO CON OMEPRAZOL 40 MG Y MAGALDRATO APF; PADRES CON HAS APP: HAS , CANDESARTAN APFX: 3 CESARES , CIRUGIAS DE LIGAMENTO CRUZADO Y DESGARRE DE MENISCO HACE 2 MESES , HISTECTECTOMIA HACE 7 MESES EDA 30 DE ENERO 2025 GASTROPATIA EROSIVA DE ANTRO ULCERAS GASTRICAS- FORREST III CONDUTA REALIZAR COLOOSCOPIA

D. RESULTADOS DE EXÁMENES Y PROCEDIMIENTOS DIAGNÓSTICOS RELEVANTES

E. DIAGNOSTICOS	CIE-10	PRE	DEF

F. PLAN TERAPEÚTICO REALIZADO

G. DATOS DEL PROFESIONAL RESPONSABLE				
FECHA	HORA	PRIMER NOMBRE	PRIMER APELLIDO	SEGUNDO APELLIDO
2025-10-06		CARLOS	ROBLES	MEDRANDA
NÚMERO DE DOCUMENTO DE IDENTIFICACIÓN	FIRMA			SELLO
1307189140				 Dr. ROBLES MEDRANDA CARLOS ANTONIO GASTROENTEROLOGO Cedula No. 1307189140
SNS-MSP/HCU-form.007/2021		INTERCONSULTA - SOLICITUD		

A. DATOS DEL ESTABLECIMIENTO Y USUARIO / PACIENTE									
INSTITUCIÓN DEL SISTEMA	UNICÓDIGO		ESTABLECIMIENTO DE SALUD		NÚMERO DE HISTORIA CLÍNICA ÚNICA		NÚMERO DE ARCHIVO		No. HOJA
IESS	26699		DR. CARLOS ANTONIO ROBLES MEDRANDA		1309579264				
PRIMER APELLIDO	SEGUNDO APELLIDO	PRIMER NOMBRE	SEGUNDO NOMBRE	SEXO	EDAD	CONDICIÓN EDAD (MARCAR)			
						D	H	M	A
PICO	MOREIRA	JESSENIA	MONSERRATE	Femenino	47				X

B. CUADRO CLÍNICO DE INTERCONSULTA
PACIENTE DE SEXO FEMENINO DE 46 AÑOS REFIERE ESTUDIO DE ENDOSCOPIA DIGESTIVA ALTA ENERO- FEBRERO . DE MOMENTO AGUARDARLO REALIZARSE COLONOSCOPIA . ACTUALMENTE PACIENTE NIEGA SINTOMAS GASTROINTESTINALES , REFIERE ESTREÑIMIENTO PACIENTE VA A EVACUAR CADA 2 DIAS , NO REFIERE USO DE MEDICACIÓN PARA ESTREÑIMIENTO , PACIENTE EN TTO CON OMEPRAZOL 40 MG Y MAGALDRATO APF; PADRES CON HAS APP: HAS , CANDESARTAN APFX: 3 CESARES , CIRUGIAS DE LIGAMENTO CRUZADO Y DESGARRE DE MENISCO HACE 2 MESES , HISTECTECTOMIA HACE 7 MESES EDA 30 DE ENERO 2025 GASTROPATIA EROSIVA DE ANTRO ULCERAS GASTRICAS- FORREST III CONDUTA REALIZAR COLOSCOPIA

C. RESUMEN DEL CRITERIO CLÍNICO

E. DIAGNOSTICOS	CIE-10	PRE	DEF
-----------------	--------	-----	-----

E. PLAN DE DIAGNÓSTICO PROPUESTO

F. PLAN TERAPEÚTICO PROPUESTO

G. DATOS DEL PROFESIONAL RESPONSABLE				
FECHA	HORA	PRIMER NOMBRE	PRIMER APELLIDO	SEGUNDO APELLIDO
2025-10-06		CARLOS	ROBLES	MEDRANDA
NÚMERO DE DOCUMENTO DE IDENTIFICACIÓN	FIRMA			SELLO
1307189140				 Dr. ROBLES MEDRANDA CARLOS ANTONIO GASTROENTEROLOGO Cedula No. 1307189140
SNS-MSP/HCU-form.007/2021	INTERCONSULTA - SOLICITUD			

A. DATOS DEL ESTABLECIMIENTO Y USUARIO PACIENTE																							
INSTITUCIÓN DEL SISTEMA		UNICODIGO		ESTABLECIMIENTO DE SALUD			NUMERO DE HISTORIA CLINICA		NUMERO DE ARCHIVO		No.HOJA												
IESS		26699		DR. CARLOS ANTONIO ROBLES MEDRANDA			1309579264				1												
PRIMER APELLIDO		SEGUNDO APELLIDO		PRIMER NOMBRE		SEGUNDO NOMBRE		SEXO		EDAD													
PICO		MOREIRA		JESSENIA		MONSERRATE		Femenino		47													
B. MOTIVOS DE LA CONSULTA						PRIMERA			SUBSECUENTE														
C. ANTECEDENTES PATOLÓGICOS PERSONALES																							
1.CARDIOPATÍA		2. HIPERTENSIÓN		3.ENF.C. VASCULAR		4. ENDÓCRINO METABOLICO		5. CÁNCER		6. TUBERCULOSIS		7. ENF. MENTAL		8. ENF. INFECCIOSA		9. MAL FORMACIÓN		10. OTRO					
D. ANTECEDENTES PATOLÓGICOS FAMILIARES																							
1.CARDIOPATÍA		2. HIPERTENSIÓN		3.ENF.C. VASCULAR		4. ENDÓCRINO METABOLICO		5. CÁNCER		6. TUBERCULOSIS		7. ENF. MENTAL		8. ENF. INFECCIOSA		9. MAL FORMACIÓN		10. OTRO					
E. ENFERMEDAD O PROBLEMA ACTUAL						CRONOLOGIA-LOCALIZACIÓN-CARACTERÍSTICAS- IDENTIDAD-FRECUENCIA -FACTORES AGRAVANTES																	
PACIENTE DE SEXO FEMENINO DE 46 AÑOS REFIERE ESTUDIO DE ENDOSCOPIA DIGESTIVA ALTA ENERO- FEBRERO . DE MOMENTO AGUARDARO REALIZARSE COLONOSCOPIA . ACTUALMENTE PACIENTE NIEGA SINTOMAS GASTROINTESTINALES , REFIERE ESTREÑIMIENTO PACIENTE VA A EVACUAR CADA 2 DIAS , NO REFIERE USO DE MEDICACIÓN PARA ESTREÑIMIENTO , PACIENTE EN TTO CON OMEPRAZOL 40 MG Y MAGALDRATO APF; PADRES CON HAS APP: HAS , CANDESARTAN APFX: 3 CESARES , CIRUGIAS DE LIGAMENTO CRUZADO Y DESGARRE DE MENISCO HACE 2 MESES , HISTECTECTOMIA HACE 7 MESES EDA 30 DE ENERO 2025 GASTROPATIA EROSIVA DE ANTRO ULCERAS GASTRICAS- FORREST III CONDUCTA REALIZAR COLOOSCOPIA																							
F. CONSTANTES VITALES Y ANTROPOMETRIA																							
FECHA		HORA		Temperatura (C°)		Presión Arterial (mmHg)		Frecuencia Respiratoria		Peso (Kg)		Talla (cm)		IMC(Kg/m³)		Perimetro Abdominal(cm)		Hemoglobina Capilar (g/dl)		Glucosa Capilar (mg/dl)		Pulsioximetri	
2025-10-06		12:15:00		0		0				0		0											
G. REVISION ACTUAL DE ORGANOS Y SISTEMAS																							
1		PIEL - ANEXOS		3		RESPIRATORIO		5		DIGESTIVO		7		MÚSCULO - ESQUELÉTICO		9		HEMO - LINFÁTICO					
2		ORGANOS DE LOS SENTIDOS		4		CARDIO - VASCULAR		6		GENITO - URINARIO		8		ENDOCRINO		10		NERVIOSO					
SNS-MSP / HCU-form.002 / 2021						CONSULTA EXTERNA - ANAMNESIS (1)																	

H. EXAMEN FISICO											
REGIONAL						SISTEMICO					
1R	PIEL - FANERAS	6R	BOCA	11R	ABDOMEN	1S	ORGANOS DE LOS SENTIDOS	6S	URINARIO		
2R	CABEZA	7R	OROFARINGE	12R	COLUMNA VERTEBRAL	2S	RESPIRATORIO	7S	MUSCULO ESQUELETICO		
3R	OJOS	8R	CUELLO	13R	INGLE - PERINÉ	3S	CARDIO VASCULAR	8S	ENDÓCRINO		
4R	OÍDOS	9R	AXILAS - MAMAS	14R	MIEMBROS SUPERIORES	4S	DIGESTIVO	9S	HEMO - LINFÁTICO		
5R	NARIZ	10R	TÓRAX	15R	MIEMBROS INFERIORES	5S	GENITAL	10S	NEUROLÓGICO		
I. DIAGNOSTICO						CIE-10		PRE		DEF	
1	OTRAS GASTRITIS AGUDAS					K291				X	
J. PLAN DE TRATAMIENTO											
K. DATOS DEL PROFESIONAL RESPONSABLE											
FECHA (aaaa- mm -dd)				HORA (hh:mm)	PRIMER NOMBRE		PRIMER APELLIDO		SEGUNDO APELLIDO		
2025-10-06					CARLOS		ROBLES		MEDRANDA		
NUMERO DE DOCUMENTO DE IDENTIFICACION				FIRMA			SELLO				
1307189140							 Dr. ROBLES MEDRANDA CARLOS ANTONIO GASTROENTEROLOGO Cedula No. 1307189140				
SNS-MSP / HCU-form.002 / 2021						CONSULTA EXTERNA - EXAMEN FÍSICO Y PRESCRIPCIONES (2)					

Fecha: Guayaquil, 06 de Octubre del 2025

Nombre: JESSENIA MONSERRATE PICO MOREIRA

CI. 1309579264

Edad: 47 años

Alergia: TRAMAL

Rp:



Dr. Carlos Antonio Robles Medranda
GASTROENTEROLOGO
C.I 1307189140

Fecha: Guayaquil, 06 de Octubre del 2025

Nombre: JESSENIA MONSERRATE PICO MOREIRA

CI. 1309579264

Edad: 47 años

Alergia: TRAMAL

Prescripción:



Citas médicas

04 2 109180 - 0983753477 - 0991051413 / 098 6637750



Av. Abel R. Castillo S/N y Av. Juan Tanca
Marengo, Torre Médica I, mezanine 3, y
Torre Médica II, piso 4, consultorios 405 -
406, Ciudad del Sol (Omnihospital).



Medios digitales

www.ieced.com.ec



@ieced



Citas médicas

04 2 109180 - 0983753477 - 0991051413 / 098 6637750



Av. Abel R. Castillo S/N y Av. Juan Tanca
Marengo, Torre Médica I, mezanine 3, y
Torre Médica II, piso 4, consultorios 405 -
406, Ciudad del Sol (Omnihospital).



Medios digitales

www.ieced.com.ec



@ieced



Sistema principal: 172.16.0.12

Puerto: 23

ID de estación de trabajo:

Desconexión

CONS.EXT. GYE-NORTE

IRME90 25/10/06

M709060034

VISUALIZAR REGISTRO MEDICO

QPADEV023F 14:06:41

Paciente.: C 1309579264 PICO MOREIRA JESSENIA MONSERRATE H.C.: 198724

Género : F MUJER F.Nac 1979/04/25 Edad: 46 años 5 meses

Dependenc: 7108090001 515 GASTROENTEROLOGIA (CE)

Médico...: M709060034 30718914 ROBLES MEDRANDA CARLOS ANT F: 2025/10/06 13:40

MOTIVO DE CONSULTA

Z000 EXAMEN MEDICO GENERAL

Descripción (Motivo de Consulta)

VER COLONOSCOPIA Y DAR TRATAMIENTO ERRADICADOR

FORMULARIOS DE HISTORIA CLINICA UNICA

002 ANAMNESIS-EXAMEN FISICO.CE CONSULTA EXTERNA

E. ENFERMEDAD O PROBLEMA ACTUAL

PACIENTE DE SEXO FEMENINO DE 46 AÑOS REFIERE ESTUDIO DE ENDOSCOPIA DIGESTIVA

ALTA ENERO- FEBRERO . DE MOMENTO AGUARDAR REALIZARSE COLONOSCOPIA .

ACTUALMENTE PACIENTE NIEGA SINTOMAS GASTROINTESTINALES , REFIERE

ESTREÑIMIENTO PACIENTE VA A EVACUAR CADA 2 DIAS , NO REFIERE USO DE MEDICACION

PARA ESTREÑIMIENTO , PACIENTE EN TTO CON OMEPRAZOL 40 MG Y MAGALDRATO

APF; PADRES CON HAS

APP: HAS , CANDESARTAN

Más...

F3=Salir

F5=Refrescar

F6=Examen Físico

F7=Antecedentes

F9=Anterior

F10=Siguiente

F14=Spool

F21=Imprimir

_CONS.EXT. GYE-NORTE IRME90 25/10/06
M709060034 VISUALIZAR REGISTRO MEDICO QPADEV023F 14:06:41
Paciente.: C 1309579264 PICO MOREIRA JESSENIA MONSERRATE H.C.: 198724
Género : F MUJER F.Nac 1979/04/25 Edad: 46 años 5 meses
Dependenc: 7108090001 515 GASTROENTEROLOGIA (CE)
Médico...: M709060034 30718914 ROBLES MEDRANDA CARLOS ANT F: 2025/10/06 13:40
APFX: 3 CESARES , CIRUGIAS DE LIGAMENTO CRUZADO Y DESGARRE DE MENISCO HACE 2
MESES , HISTECTECTOMIA HACE 7 MESES
EDA 30 DE ENERO 2025
GASTROPATIA EROSIVA DE ANTRO ULCERAS GASTRICAS- FORREST III
CONDUTA
REALIZAR COLOSCOPIA

I. DIAGNOSTICO PRESUNTIVO

1. K291 GASTRITIS Y DUODENITIS
OTRAS GASTRITIS AGUDAS
OTRAS GASTRITIS AGUDAS

Final

F3=Salir F5=Refrescar F6=Examen Fisico F7=Antecedentes
F9=Anterior F10=Siguiente F14=Spool F21=Imprimir

CONS.EXT. GYE-NORTE

IRME9025/10/06

M709060034

VISUALIZAR REGISTRO MEDICO

QPADEV023F14:05:55

Paciente.: C 1309579264

PICO MOREIRA JESSENIA MONSERRATE

H.C.: 198724

Género : F MUJER

F.Nac 1979/04/25

Edad: 46 años 5 meses

Dependenc: 7108090001

515 GASTROENTEROLOGIA (CE)

Médico....: M709060034

30718914 ROBLES MEDRANDA CARLOS

ANT F: 2025/10/06 13:40

MOTIVO DE CONSULTA

2000 EXAMEN MEDICO GENERAL

Descripción (Motivo de Consulta)

VER COLONOSCOPIA Y DAR TRATAMIENTO ERRADICADOR

FORMULARIOS DE HISTORIA CLINICA UNICA

002 ANAMNESIS-EXAMEN FISICO.CE CONSULTA EXTERNA

E. ENFERMEDAD O PROBLEMA ACTUAL

PACIENTE DE SEXO FEMENINO DE 46 AÑOS REFIERE ESTUDIO DE ENDOSCOPIA DIGESTIVA

ALTA ENERO- FEBRERO . DE MOMENTO AGUARDARO REALIZARSE COLONOSCOPIA .

ACTUALMENTE PACIENTE NIEGA SINTOMAS GASTROINTESTINALES , REFIERE

ESTREÑIMIENTO PACIENTE VA A EVACUAR CADA 2 DIAS , NO REFIERE USO DE MEDICACION

PARA ESTREÑIMIENTO , PACIENTE EN TTO CON OMEPRAZOL 40 MG Y MAGALDRATO

APF; PADRES CON HAS

APP: HAS , CANDESARTAN

Más...

F3=Salir

F5=Refrescar

F6=Examen Físico

F7=Antecedentes

F9=Anterior

F10=Siguiente

F14=Spool

F21=Imprimir

CONS.EXT. GYE-NORTE

IRME9025/10/06

M709060034

VISUALIZAR REGISTRO MEDICO

QPADEV023F14:05:58

Paciente.: C 1309579264

PICO MOREIRA JESSENIA MONSERRATE

H.C.: 198724

Género : F MUJER

F.Nac 1979/04/25

Edad: 46 años 5 meses

Dependenc: 7108090001

515 GASTROENTEROLOGIA (CE)

Médico....: M709060034

30718914 ROBLES MEDRANDA CARLOS

ANT F: 2025/10/06 13:40

MOTIVO DE CONSULTA

2000 EXAMEN MEDICO GENERAL

Descripción (Motivo de Consulta)

VER COLONOSCOPIA Y DAR TRATAMIENTO ERRADICADOR

FORMULARIOS DE HISTORIA CLINICA UNICA

002 ANAMNESIS-EXAMEN FISICO.CE CONSULTA EXTERNA

E. ENFERMEDAD O PROBLEMA ACTUAL

PACIENTE DE SEXO FEMENINO DE 46 AÑOS REFIERE ESTUDIO DE ENDOSCOPIA DIGESTIVA

ALTA ENERO- FEBRERO . DE MOMENTO AGUARDARO REALIZARSE COLONOSCOPIA .

ACTUALMENTE PACIENTE NIEGA SINTOMAS GASTROINTESTINALES , REFIERE

ESTREÑIMIENTO PACIENTE VA A EVACUAR CADA 2 DIAS , NO REFIERE USO DE MEDICACION

PARA ESTREÑIMIENTO , PACIENTE EN TTO CON OMEPRAZOL 40 MG Y MAGALDRATO

APF; PADRES CON HAS

APP: HAS , CANDESARTAN

Más...

F3=Salir

F5=Refrescar

F6=Examen Físico

F7=Antecedentes

F9=Anterior

F10=Siguiente

F14=Spool

F21=Imprimir

CONS.EXT. GYE-NORTE
M709060034

IRME90 25/10/06
QPADEV023F 14:05:58

VISUALIZAR REGISTRO MEDICO

Paciente.: C 1309579264 PICO MOREIRA JESSENIA MONSERRATE
Género : F MUJER F.Nac 1979/04/25 Edad: 46 años 5 meses
Dependenc: 7108090001 515 GASTROENTEROLOGIA (CE)
Médico...: M709060034 30718914 ROBLES MEDRANDA CARLOS ANT F: 2025/10/06 13:40
APFX: 3 CESARES , CIRUGIAS DE LIGAMENTO CRUZADO Y DESGARRE DE MENISCO HACE 2 MESES , HISTECTECTOMIA HACE 7 MESES
EDA 30 DE ENERO 2025
GASTROPATIA EROSIVA DE ANTRO ULCERAS GASTRICAS- FORREST III
CONDUTA
REALIZAR COLOSCOPIA

I. DIAGNOSTICO PRESUNTIVO

1. K291 GASTRITIS Y DUODENITIS
OTRAS GASTRITIS AGUDAS
OTRAS GASTRITIS AGUDAS

F3=Salir
F9=Anterior

F5=Refrescar
F10=Siguiente

F6=Examen Físico
F14=Spool

Final
F7=Antecedentes
F21=Imprimir

SERVICIO GASTROENTEROLOGIA	Fecha de Elaboración:	2025-10-14
	Área-Proceso:	AUDITORIA MEDICA
INFORME TÉCNICO-MÉDICO PARA LA JUSTIFICACIÓN DE PRESTACIONES ADICIONALES A LAS AUTORIZADAS		Página: 1

DATOS GENERALES	
NOMBRES Y APELLIDOS DE PACIENTE:	JESSENIA MONSERRATE PICO MOREIRA
CÉDULA DE IDENTIDAD:	1309579264
CÓDIGO DE VALIDACIÓN QUE AUTORIZÓ PRESTACIÓN:	CVA16092025JKAS0002
FECHA DE INGRESO DEL PACIENTE:	2025-10-14
MÉDICO SOLICITANTE:	ROBLES MEDRANDA CARLOS ANTONIO
ESPECIALIDAD / SUBESPECIALIDAD:	GASTROENTEROLOGO

DIAGNÓSTICOS (CIE-10):	
DIAGNÓSTICO(S) QUE JUSTIFICARON EL CÓDIGO DE VALIDACIÓN:	K58 SINDROME DEL COLON IRRITABLE
DIGANÓSTICOS ACTUALES QUE JUSTIFICARÁN LA PRESTACIÓN ADICIONAL:	K58 SINDROME DEL COLON IRRITABLE

CUADRO CLÍNICO DEL PACIENTE QUE JUSTIFICARÁ PRESTACIÓN ADICIONAL	
PACIENTE FEMENINO DE 46 AÑOS DE EDAD , AMBULATORIO , REFIERE CUADRO CLINICO DE VARIS MESES POR DOLOR ABDOMINAL EN FOSAS ILIACAS TIPO COLICO , ALTERACION DEL PATRON EVACUATORIO , ESTRENIMIENTOS, BRISTOL 2-3 , DEPOSICIONES PASANDO 2-3 DIAS , NO TOMA LAXANTES , NO SANGRADO DIGESTIVO , NO MOCO , NO PERDIDA DE PESO . NUNCA COLONOSCOPIA PREVIA APP: HTA APF: PADRE HTA , MADRE HTA ,PRIMAS MATERNAS CA MAMA AQX: ARTROSCOPIA RODILLA, HISTERECTOMIA ALERGIAS MEDICAMENTOSA: TRAMAL HÁBITOS: NO REFIERE MH: CANDESARTAN 8 MG QD VALORACION EXTERNA CARDIOLOGICA :RIESGO QUIRÚRGICO 1 /IV INDICE DE GOLDMAN LABORATORIOS EXTERNOS PRE QUIRURUGICOS OK Diagnostico: K58 SINDROME DEL COLON IRRITABLE Conclusion: -HEMORROIDES INTERNAS GRADO 1 .	

PROTOCOLOS UTILIZADOS QUE JUSTIFICAN LA PRESTACIÓN ADICIONAL REALIZADA:					
NO.	PROTOCOLOS	TIPO * (SELECCIONE CON UNA X)			OBERVACIONES
		NAC	INTERN.	MBE	
1	GUIA DE PRÀCTICA CLINICA – GPC DIAGNOSTICO Y TRATAMIENTO DE LA ENFERMEDAD POR REFLUJO GASTROESOFAGICO 2015		X		1. Vakil N, van Zanten SV, Kahrilas P, Dent J, Jones R. The Montreal definition and classification of gastroesophageal reflux disease: a global evidence-based consensus. Am J Gastroenterol 2006; 101: 1900-1920. 2. Peter J. Kahrilas, M.D. gastroesophageal reflux disease. N Engl J Med 2008 ; 359:1700-1707
2	The role of early colonoscopy in patients presenting with acute lower gastrointestinal bleeding: a systematic review and meta-analysis.		X	X	https://www.ncbi.nlm.nih.gov/pubmed/29487627#
*TIPO: NACIONALES (NAC), INTERNACIONALES (INTERN), BUENAS PRACTICAS MÉDICAS BASADAS EN MEDICNA BASADA EN EVIDENCIA (MBE)					

PROCEDIMIENTOS ADICIONALES AL AUTORIZADO QUE SERÁN JUSTIFICADOS CON ESTE INFORME:			
NO.	COD. TARIFARIO	DESCRIPCIÓN	
1	70200004	COLONOSCOPIA CON BIOPSIA	
Nota: Este informe no justifica la prescripción de medicamentos fuera del Cuadro Nacional de Medicamentos Básicos sin la autorización debida según la normativa legal vigente para el caso, Homologaciones de procedimientos y/o laboratorios no autorizadas por el Ministerio de Salud Pública, facturación indebida de acuerdo al Tarifario de Prestaciones de Salud pertinente y otras situaciones de igual similitud.			
	NOMBRE	CARGO/ESPECIALIDAD	FIRMA Y SELLO
Elaborado por:	ROBLES MEDRANDA CARLOS ANTONIO	GASTROENTEROLOGO	  Dr. ROBLES MEDRANDA CARLOS ANTONIO GASTROENTEROLOGO cedula No. 1307189140

  **REPÚBLICA DEL ECUADOR**
DIRECCIÓN GENERAL DE REGISTRO CIVIL,
IDENTIFICACIÓN Y CEDULACIÓN



CÉDULA DE No. 130957926-4
CIUDADANÍA
APELLIDOS Y NOMBRES
PICO MOREIRA
JESSENIA MONSERRATE
LUGAR DE NACIMIENTO
GUAYAS
GUAYAQUIL
CARBO (CONCEPCION)
FECHA DE NACIMIENTO 1979-04-25
NACIONALIDAD ECUATORIANA
SEXO MUJER
ESTADO CIVIL CASADO
JORGE ENRIQUE
ZAVALA TRIVIÑO





ICM 15 02 1271 37 077

INSTRUCCIÓN
SUPERIOR

PROFESIÓN / OCUPACIÓN
LICENCIADA

V4343V4444

APELLIDOS Y NOMBRES DEL PADRE
PICO MOREIRA TELMO ORLANDO

APELLIDOS Y NOMBRES DE LA MADRE
MOREIRA MOREIRA NORMA ALICIA

LUGAR Y FECHA DE EXPEDICIÓN
GUAYAQUIL
2019-05-15

FECHA DE EXPIRACIÓN
2029-05-15







DIRECTOR GENERAL

FIRMA DEL CEDULADO



00048507



Instituto Ecuatoriano de Enfermedades Digestivas

Fecha: Guayaquil, 14 de Octubre del 2025

Nombre: JESSENIA MONSERRATE PICO MOREIRA

CI. 1309579264

Edad: 47 años

Alergia: TRAMAL

Rp:

Dra. Del Valle Zavala Raquel Salome

GASTROENTEROLOGA

C.I. 0916461221



Instituto Ecuatoriano de Enfermedades Digestivas

Fecha: Guayaquil, 14 de Octubre del 2025

Nombre: JESSENIA MONSERRATE PICO MOREIRA

CI. 1309579264

Edad: 47 años

Alergia: TRAMAL

Prescripción:

Citas médicas



042109180 - 0983753477 -0991051413/0986637750



Av. Abel R. Castillo S/N y Av. Juan Tanca Marengo,
Torre Médica I, mezanine 3, y Torre Medica II, piso 4,
consultorios 405 - 406, Ciudad del Sol(Omnihospital)

Medios Digitales



www.ieced.com.ec



@Ieced

Citas médicas



042109180 - 0983753477 -0991051413/0986637750



Av. Abel R. Castillo S/N y Av. Juan Tanca Marengo,
Torre Médica I, mezanine 3, y Torre Medica II, piso 4,
consultorios 405 - 406, Ciudad del Sol(Omnihospital)

Medios Digitales



www.ieced.com.ec



@Ieced

A. DATOS DEL ESTABLECIMIENTO Y USUARIO / PACIENTE										
INSTITUCION DEL SISTEMA	UNICODIGO	ESTABLECIMIENTO DE SALUD	NÚMERO DE HISTORIA CLÍNICA ÚNICA			NÚMERO DE ARCHIVO				
IESS	26699	DR. CARLOS ANTONIO ROBLES MEDRANDA	1309579264							
PRIMER APELLIDO		SEGUNDO APELLIDO	PRIMER NOMBRE	SEGUNDO NOMBRE	SEXO	EDAD	CONDICIÓN EDAD (MARCAR)			
PICO		MOREIRA	JESSENIA	MONSERRATE	Femenino	47	H	D	M	A
										x

B. DIAGNÓSTICOS			CIE
Post Operatorio:	1	SINDROME DEL COLON IRRITABLE	K58

C. PROCEDIMIENTO		Electiva	X	Emergencia		Urgencia	
Proyectado:	SINDROME DEL COLON IRRITABLE						
Realizado:	SINDROME DEL COLON IRRITABLE						

D. INTEGRANTES DEL EQUIPO QUIRÚRGICO			
Cirujano 1:	Dr. ROBLES MEDRANDA CARLOS ANTONIO	Instrumentista:	
Cirujano 2:		Circulante:	
Primer Ayudante:	Dr(a). DEL VALLE ZAVALA RAQUEL SALOME	Anestesiologo/a:	Dr(a). GAIBOR ROJAS JANNINA JUDITH
Segundo Ayudante:		Ayudante Anestesia:	
Tercer Ayudante:		Otros:	

E. TIPO ANESTESIA		General		Regional		Sedación	X	Otros	
-------------------	--	---------	--	----------	--	----------	---	-------	--

F. TIEMPOS QUIRÚRGICOS					
FECHA DE OPERACIÓN	DIA	MES	AÑO	HORA DE INICIO	HORA DE TERMINACION
	14	10	2025	09:00:00	09:30:00
Dieresis:					
Exposición y Exploración:					
Hallazgos Quirúrgicos:					
-HEMORROIDES INTERNAS GRADO 1 .					
Procedimiento Quirúrgico:					

BAJO ANESTESIA , CON TÈCNICA DE INMERSION EN **CLORURO DE SODIO** (USANDO 1000 cc APROX), SE INTRODUCE VIDEOCOLONOSCOPIO ACOPLADO **ALCAP REVEAL 12.4 MM DESCARTABLE** Y A SU VEZ ACOPLADO A KIT DE PROCESADORA POR VIA RECTAL HASTA ILEON DISTAL QUE ENDOSCOPICAMENTE ES NORMAL. VALVULA ILEOCECAL Y CIEGO NORMALES, COLON ASCENDENTE NORMAL, COLON TRANSVERSO NORMAL, COLON DESCENDENTE NORMAL, COLON SIGMOIDES NORMAL. RECTO 2 PAQUETES HEMORROIDALES PEQUEÑOS SIN PUNTOS ROJOS . CON **Pinza de Biopsia Estandar 2.3mm, Long 2300, S/ Aguja canal de trabajo 2.8 . Estéril. Descartable**SE TOMAN BIOPSIA DE COLON PARA DESCARTAR PROCESOS INFLAMATORIOS MICROSCOPICOS.

G. COMPLICACIONES DEL PROCEDIMIENTO QUIRÚRGICO

NO

Pérdida Sanguínea total: ml Muestra:

Descripción:

H. EXÁMENES HISTOPATOLÓGICOS

Transquirúrgico:

Biopsia por congelación: SI NO Resultado:

Patólogo que reporta:

Histopatológico: SI NO Muestra:

I. DIAGRAMA DEL PROCEDIMIENTO



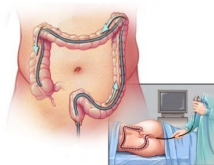

J. DATOS DEL PROFESIONAL RESPONSABLE

NOMBRE Y APELLIDOS	ESPECIALIDAD	FIRMA	SELLO Y NÚMERO DE DOCUMENTO DE IDENTIFICACIÓN
Dr. ROBLES MEDRANDA CARLOS ANTONIO	GASTROENTEROLOGO		Dr. ROBLES MEDRANDA CARLOS ANTONIO GASTROENTEROLOGO cedula No. 1307189140

A. DATOS DEL ESTABLECIMIENTO Y USUARIO / PACIENTE

INSTITUCION DEL SISTEMA

IESS

ESTABLECIMIENTO DE SALUD

DR. CARLOS ANTONIO ROBLES MEDRANDA

NÚMERO DE HISTORIA CLÍNICA ÚNICA

1309579264

NÚMERO DE ARCHIVO

PRIMER APELLIDO

PICO

SEGUNDO APELLIDO

MOREIRA

PRIMER NOMBRE

JESSENIA

SEGUNDO NOMBRE

MONSERRATE

SEXO

Femenino

EDAD

47

CONDICIÓN EDAD (MARCAR)

H

D

M

A

FECHA

2025-10-14

TALLA

0

PESO KG

0

IMC

GRUPO Y FACTOR

CONSENTIMIENTO INFORMADO

SI

NO

B. SERVICIO Y PRIORIDAD DE ATENCION

DIAGNÓSTICO PREOPERATORIO

DIAGNÓSTICO POSTOPERATORIO

SINDROME DEL COLON IRRITABLE

CIE

CIE

K58

CIRUGÍA PROPUESTA

COLONOSCOPIA + BIOPSIA

COLONOSCOPIA + BIOPSIA

ESPECIALIDAD

PRIORIDAD

EMERGENTE

ANESTESIOLOGO

JANNINA JUDITH GAIBOR ROJAS

AYUDANTE (S)

CIRUGÍA REALIZADA

COLONOSCOPIA + BIOPSIA

GASTROENTEROLOGO

URGENTE

CIRUJANO

CARLOS ANTONIO ROBLES MEDRANDA

AYUDANTE (S)

INSTRUMENTISTA

MILENA ASTRID RIERA HOLGUIN

QUIRÓFANO

ELECTIVO

X

OTROS

C. SERVICIO Y PRIORIDAD DE ATENCION

CABEZA

ÓRGANOS

CUELLO

COLUMNA

TÓRAX

ABDÓMEN

X

PELVIS

EXT.SUPERIORES

EXT.INFERIORES

PERINEAL

D. REGISTRO TRANSANESTÉSICO

GASES

HORA

0

15

30

45

I

15

30

45

I

15

30

45

I

15

30

45

I

15

30

45

I

15

30

45

I

15

T.A.

MAX

MIN

PULSO

INDUCCIÓN

INCISION

F.N. ANESTESIA

CAPNOGRAFIA

TEMPERATURA

PVC

RESPIRACIÓN

ESPONTÁNEA

ASISTIDA

CONTROLADA

TORNIQUETE

PULSOXIMETRO

CAPNOGRAFIA

220

50

40

15

17

160

15

140

13

120

11

100

9

80

7

60

40

3

20

1

0

3

12

12

12

12

12

12

12

12

12

12

12

12

12

12

12

12

12

12

12

12

12

12

12

12

12

12

12

12

POSICIÓN

E. DROGAS ADMINISTRADAS

1

FENTANILO: 100MCG

2

LIDOCAINA AL 2%: 30MG

3

PROPOFOL: 200MG

4

ONDANSETRON: 8MG

5

OMEPRAZOL: 40MG

6

N-BUTIL BROMURO DE HIOSCINA 20MG

7

8

9

10

11

12

13

14

15

16

F. TÉCNICA ANESTÉSICA

GENERAL

SISTEMA

ABIERTO

CERRADO

X

SEMICERRADO

CIRCUITO CIRCULAR

UNIDIRECCIONAL

MANEJO DE VÍA AÉREA

MASCARA FACIAL

X

SUPRAGLOTICA

TRAQUEOTOMO

INTUBACIÓN

NASAL

ORAL

X

SUBMENTONEANA

VISION DIRECTA

A CIEGAS

TIPO DE TUBO

CONVENCIONAL

DIÁMETRO

7

BALÓN

SI

X

NO

TAPONAMIENTO

SI

NO

EQUIPO DE INTUBACION

CORMACK

I

II

X

III

IV

NUMERO INTENTOS

1

BORBOTAJE

SI

NO

ACCESO

INDUCCION

INTRAVENOSA

X

INHALATORIA

INTRAVENOSA

BALANCEADA

X

REGIONAL

ASEPSIA CON

LOCAL ASISTIDA

HABÓN CON

INTRAVENOSA

TRONCULAR

BLOQUEO DE NERVI

BLOQUEO DE PLEXO

ANESTÉSICO LOCAL

TIPO DE AGUJA

EQUIPO

NEUROAXIAL

RAQUIDEA

EPIDURAL

CAUDAL

CATETER

Nº DE INTENTOS

MEDIAL

LATERAL

SITIO DE PUNCIÓN

SEDO - ANALGESIA

G. ACCESOS VASCULARES

TIPO

IV PERIFÉRICO 1

IV PERIFÉRICO 2

IV PERIFÉRICO 3

IV CENTRAL

INTRA ARTERIAL

OTRO

CALIBRE

20

SITIO

Miembro superior derecho

DEXTROSA 5%

DEXTROSA 10%

DEXTROSA 50%

DEXTROSA EN SS

SS 0.9%

LACTO RINGER

EXPANSORES

SANGRE

PLASMA

PLAQUETAS

CRIOPRECIPITADOS

OTROS

TOTAL

BALANCE

H. REPOSICIÓN VOLÉMICA

1

2

3

4

5

6

I. PÉRDIDAS

SANGRADO

DIURESIS

OTROS

TOTAL

BALANCE

J. DATOS DEL RECIENTE NACIDO

APGAR

FETO MUERTO

1 MINUTO

5 MINUTOS

10 MINUTOS

K. TIEMPOS TRANSCURRIDOS

DURACION ANESTESIA

00:30:00

DURACION CIRUGIA

00:30:00

SNS-MSP/HCU-form. 018A/2021

TRANSANESTÉSICO (2)

L. TECNICAS ESPECIALES																	
HEMODILUCIÓN			AUTOTRANSFUSIÓN			HIPOTENSIÓN			HIPOTERMIA			CIRCULACIÓN EXTRACOPÓREA					
M. MANTENIMIENTO TEMPERATURA CORPORAL																	
MANTA TERMICA			X	CALENTAMIENTO DE FLUIDOS					OTROS								
N. INCIDENTES																	
ACTIVIDAD ELÉCTRICA SIN PULSO						ARRITMIA						ASISTOLIA			TRMBOEMBOLIA		
HIPERTERMIA MALIGNA						ANAFILAXIA						ISQUEMIA MIOCÁRDICA			NEUMOTÓRAX		
BRONCOESPASMO						DESPERTAR PROLONGADO						EMBOLIA AÉREA VENOSA			LARINGOESPASMO		
DIFICULTAD DE LA TÉCNICA						OTROS											
O. RESULTADO DE EXÁMENES DE LABORATORIO																	
HORA	pH	PO2	PCO2	HCO3	EB	SAT. O2	LACTATO	GLUCOSA	Na	K	Cl	HCTO	HB	OTRO			
1																	
2																	
3																	
4																	
5																	
6																	
7																	
8																	
9																	
10																	
P. OBSERVACIONES																	
PACIENTE PASA A SALA DE RECUPERACIÓN EN CONDICIONES ESTABLES																	
Q. CONDICIONES DE EGRESO																	
CONDICIONES AL SALIR		EXTUBADO	X	CONDUCTIDO A		UNIDAD DE CUIDADOS POST ANESTÉSICO	X	UNIDAD DE CUIDADOS INTENSIVOS		CRÍTICOS DE EMERGENCIA		MORGUE					
		INTUBADO															
CONSTANTES VITALES DE ENTREGA		TA	108/70mmhg	FC	75	FR	14	SAT.O2		99	T°	37					
R. DATOS DEL PROFESIONAL RESPONSABLE																	
HORA	09:30:00	NOMBRE Y APELLIDO DEL PROFESIONAL			GAIBOR ROJAS JANNINA JUDITH			FIRMA	<i>Angelica y Arrieta B.</i>			SELLO Y CÓDIGO	Dra. ARRIETA BRICEÑO ANGELICA MARIA Cedula No. 1759345422				

Paciente:	PICO MOREIRA JESSENIA MONSERRATE	Edad:	47 años	Identificacion:	1309579264
Procedimiento:	COLONOSCOPIA + BIOPSIA				
Referido por:	IESS	Fecha:	14/10/2025		



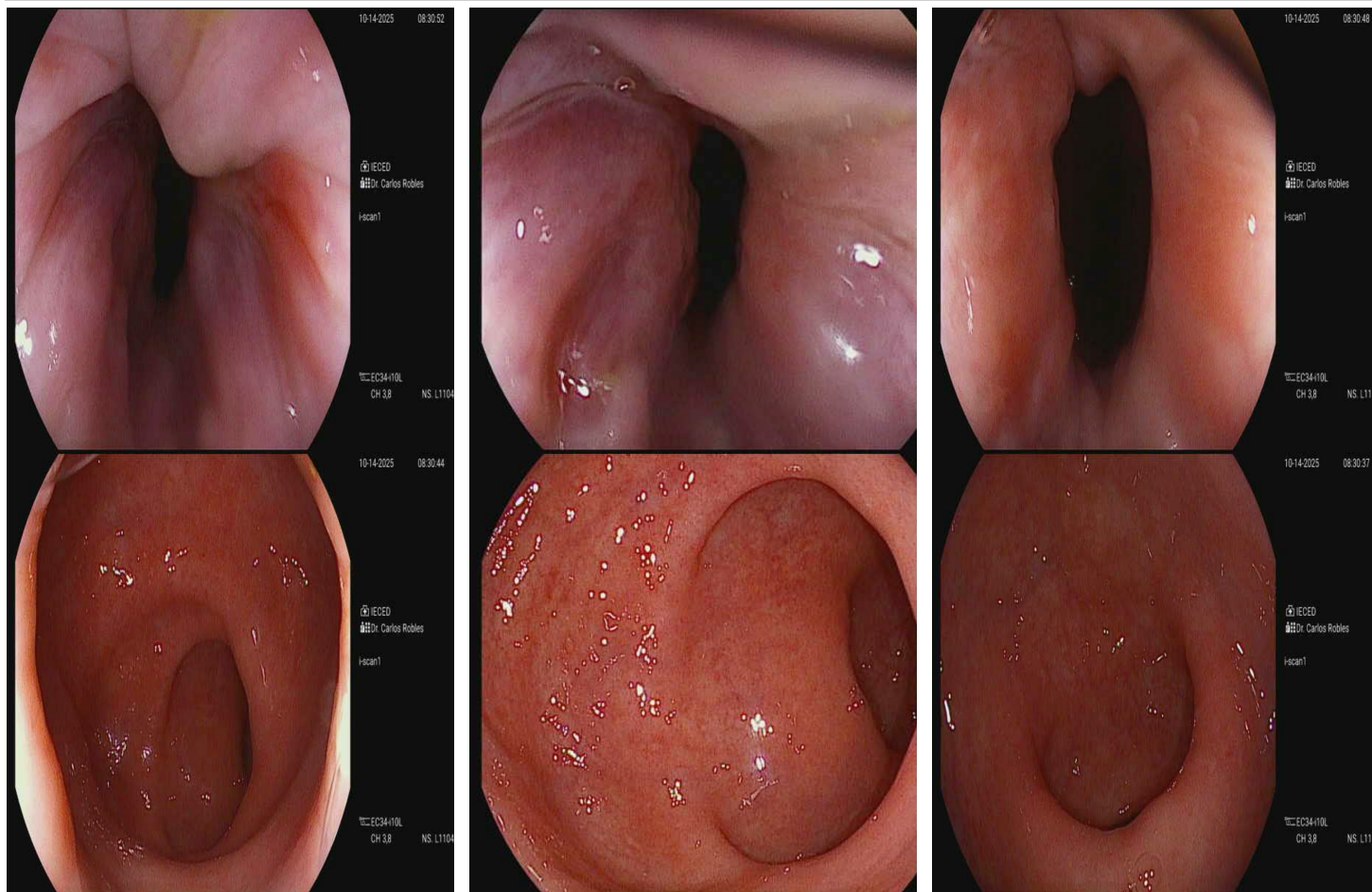

Hallazgos

BAJO ANESTESIA GENERAL, CON TÉCNICA DE INMERSION EN SOLUCION SALINA (USANDO 1000 cc APROX), SE INTRODUCE VIDEOCOLONOSCOPIO ACOPLADO A KIT DE PROCESADORA POR VIA RECTAL HASTA ILEON DISTAL QUE ENDOSCOPICAMENTE ES NORMAL. VALVULA ILEOCECAL Y CIEGO NORMALES, COLON ASCENDENTE NORMAL, COLON TRANSVERSO NORMAL, COLON DESCENDENTE NORMAL, COLON SIGMOIDES NORMAL. RECTO 2 PAQUETES HEMORROIDALES PEQUEÑOS SIN PUNTOS ROJOS. CON PINZA ENDOSCOPICA DE BIOPSIA DESCARTABLE, SE TOMAN BIOPSIS DE COLON PARA DESCARTAR PROCESOS INFLAMATORIOS MICROSCÓPICOS.

Conclusiones

HEMORROIDES INTERNAS GRADO 1

Dr. Carlos Antonio Robles Medranda

Dr. Carlos Antonio Robles Medranda
GASTROENTEROLOGO
C.I 1307189140

CARLOS ANTONIO ROBLES MEDRANDA

A. DATOS DEL ESTABLECIMIENTO Y USUARIO / PACIENTE

INSTITUCION DEL SISTEMA		UNICODIGO	ESTABLECIMIENTO DE SALUD		NÚMERO DE HISTORIA CLÍNICA ÚNICA				NÚMERO DE ARCHIVO				
IESS		26699	DR. CARLOS ANTONIO ROBLES MEDRANDA		1309579264								
PRIMER APELLIDO		SEGUNDO APELLIDO		PRIMER NOMBRE	SEGUNDO NOMBRE		FECHA DE NACIMIENTO	SEXO	EDAD	CONDICIÓN EDAD (MARCAR)			
PICO		MOREIRA		JESSENIA	MONSERRATE		1979-04-25	Femenino	47	H	D	M	A
													X

B. DATOS DEL SERVICIO Y PRIORIDAD

SERVICIO				ESPECIALIDAD		PRIORIDAD			HORA DE TOMA	FECHA DE TOMA			
EMERGENCIA		CONSULTA EXTERNA		HOSPITALIZACIÓN		GASTROENTEROLOGO	URGENTE		RUTINA	X			14/10/2025

C. ESTUDIO SOLICITADO

HISTOPATOLOGÍA	X	CITOLOGÍA		REVISIÓN DE LAMINILLAS		TRANSOPERATORIO		OTROS TIPO DE ESTUDIO:	
----------------	---	-----------	--	------------------------	--	-----------------	--	------------------------	--

DESCRIPCIÓN

Se toma biopsia de BIOPSIAS DE COLON

D. RESUMEN CLÍNICO

REGISTRAR DE MANERA OBLIGATORIA TODOS LOS CAMPOS

CUADRO CLÍNICO

PACIENTE FEMENINO DE 46 AÑOS DE EDAD , AMBULATORIO , REFIERE CUADRO CLINICO DE VARIS MESES POR DOLOR ABDOMINAL EN FOSAS ILIACAS TIPO COLICO , ALTERACION DEL PATRON EVACUATORIO , ESTRENIMIENTOS, BRISTOL 2-3 , DEPOSICIONES PASANDO 2-3 DIAS , NO TOMA LAXANTES , NO SANGRADO DIGESTIVO , NO MOCO , NO PERDIDA DE PESO . NUNCA COLONOSCOPIA PREVIA

APP: HTA

APF: PADRE HTA , MADRE HTA ,PRIMAS MATERNAS CA MAMA

AQX: ARTROSCOPIA RODILLA, HISTERECTOMIA

ALERGIAS MEDICAMENTOSA: TRAMAL

HÁBITOS: NO REFIERE

MH: CANDESARTAN 8 MG QD

CARDIO :RIESGO QUIRÚRGICO I /IV INDICE DE GOLDMAN

LABORATORIOS PRE QUIRURUGICOS OK

RESULTADOS DE LABORATORIO

DATOS DE IMAGEN

TRATAMIENTO

PROCEDIMIENTO REALIZADO PARA OBTENCIÓN MUESTRA

COLONOSCOPIA + BIOPSIA

E. DIAGNOSTICOS

PRE=PRESUMTIVO
DEF=DEFINITIVO

CIE PRE DEF

F. MUESTRA O PIEZA /
NUMERO

DESCRIBIR EL ORIGEN Y
NUMERO DE MUESTRAS ENVIADAS

1.	SINDROME DEL COLON IRRITABLE	K58		X	BIOPSIAS DE COLON
2.					
3.					
4.					
5.					

G. DATOS BÁSICOS PARA CITOLOGÍA VAGINAL

MATERIAL						ANTICONCEPCIÓN				TERAPIA HORMONAL	EDAD DE:			PARIDAD				FECHAS		
ENDOCERVIX	EXOCERVIX	VAGINAL	ENDOMETRIAL	OTROS	NINGUNA	HORMONAL	DIU	LIGADURA	OTRO		MENARQUIA	MENOPAUSIA	INICIO DE RELACIONES SEXUALES	GESTACIONES	PARTOS	ABORTOS	CESÁREAS	ÚLTIMA MENSTRUACIÓN	ÚLTIMO PARTO	ÚLTIMA CITOLOGÍA
DESCRIPCIÓN MACROSCÓPICA																		DIAGNÓSTICO DE ÚLTIMA CITOLOGÍA:		

H. BIOLOGÍA MOLECULAR Y GENÉTICA

I. DATOS DEL PROFESIONAL RESPONSABLE

FECHA (aaaa-mm-dd)	HORA DE SOLICITUD (hh:mm)	PRIMER NOMBRE	PRIMER APELLIDO	SEGUNDO APELLIDO	
2025-10-14	07:13:39	RAQUEL	DEL VALLE	ZAVALA	
NÚMERO DE DOCUMENTO DE IDENTIFICACIÓN		FIRMA		SELLO	
0916461221				Dr(a). DEL VALLE ZAVALA RAQUEL SALOME GASTROENTEROLOGO MSP No. 0916461221	
FECHA DE RECEPCIÓN (aaaa-mm-dd)	HORA DE RECEPCIÓN (hh:mm)	NOMBRE Y APELLIDO DE LA PERSONA QUIEN ENTREGA LA MUESTRA		NOMBRE Y APELLIDO DE LA PERSONA QUIEN RECIBE LA MUESTRA	CÓDIGO INTERNO DE MUESTRA

I. DATOS DEL PROFESIONAL RESPONSABLE

--	--	--	--	--

A. DATOS DEL ESTABLECIMIENTO Y USUARIO / PACIENTE										
INSTITUCION DEL SISTEMA	UNICODIGO	ESTABLECIMIENTO DE SALUD	NÚMERO DE HISTORIA CLÍNICA ÚNICA	NÚMERO DE ARCHIVO						
IESS	26699	DR. CARLOS ANTONIO ROBLES MEDRANDA	1309579264							
PRIMER APELLIDO		SEGUNDO APELLIDO	PRIMER NOMBRE	SEGUNDO NOMBRE	SEXO	EDAD	CONDICIÓN EDAD (MARCAR)			
PICO		MOREIRA	JESSENIA	MONSERRATE	Femenino	47	H	D	M	A
								25	04	1979

B. DATOS DEL SERVICIO			
ESTABLECIMIENTO DE SALUD SOLICITANTE	PROFESIONAL SOLICITANTE	ESPECIALIDAD	CÓDIGO INTERNO DE MUESTRA DE ANATOMÍA PATOLÓGICA
ROBLES MEDRANDA CARLOS ANTONIO	ROBLES MEDRANDA CARLOS ANTONIO	GASTROENTEROLOGO	13229

C. DESCRIPCIÓN MACROSCÓPICA	
COLON. SE RECIBE 1 FRAGMENTO DE 0.3CM, BLANQUECINO BLANDO. SE PROCESA TODO EN UN CASETE.	
NOMBRE DEL PROFESIONAL RESPONSABLE DE LA MACROSCOPIA	JOHN MARCELL ORTEGA CEDEÑO

C. DESCRIPCIÓN MICROSCÓPICA	
LOS CORTES HISTOLÓGICOS MUESTRAN UNA MUCOSA DE COLÓN SIN INFILTRADO INFLAMATORIO Y ESCASOS CAMBIOS REACTIVOS. LAS GLÁNDULAS NO PRESENTAN CAMBIOS DE DILATACIÓN NI EDEMA DE LÁMINA PROPIA.	
NOMBRE DEL PROFESIONAL RESPONSABLE DE LA MICROSCOPIA	JOHN MARCELL ORTEGA CEDEÑO

E. INFORME DE CITOLOGÍA VAGINAL									
CLASIFICACIÓN BETHESDA		NORMAL		LIE BAJO		LIE ALTO		CA	
MUESTRA INADECUADA		HONGOS		ERITROCITOS		FLORA BACTERIANA		HISTIOCITOS	
OBSERVACIONES									

F. DIAGNÓSTICO
- COLON DE HISTOLOGÍA CONSERVADA.

G. RECOMENDACIONES

H. DATOS DEL PROFESIONAL RESPONSABLE				
FECHA (aaaa-mm-dd)	HORA (hh:mm)	PRIMER NOMBRE	PRIMER APELLIDO	SEGUNDO APELLIDO
2025-10-27		JOHN	ORTEGA	CEDEÑO
NÚMERO DE DOCUMENTO DE IDENTIFICACIÓN		FIRMA		SELLO
0914336813				 John Marcell Ortega Cedeño ANATOMOPATOLOGO C.I 0914336813

A. DATOS DEL ESTABLECIMIENTO USUARIO / PACIENTE									
INSTITUCIÓN DEL SISTEMA	UNICODIGO	ESTABLECIMIENTO DE SALUD		NUMERO DE HISTORIA CLINICA	NUMERO DE ARCHIVO		No.HOJA		
IESS	26699	DR. CARLOS ANTONIO ROBLES MEDRANDA		1309579264					
PRIMER APELLIDO	SEGUNDO APELLIDO	PRIMER NOMBRE	SEGUNDO NOMBRE	SEXO	EDAD	CONDICIÓN EDAD (MARCAR)			
						H	D	M	A
PICO	MOREIRA	JESSENIA	MONSERRATE	Femenino	47				x

B. EVOLUCIÓN Y PRESCRIPCIONES				
REGISTRAR CON ROJO LA ADMINISTRACIÓN DE FARMACOS Y COLOCACIÓN DE DISPOSITIVOS MÉDICOS				
FIRMAR AL PIE DE CADA EVOLUCIÓN Y PRESCRIPCIÓN				
1. EVOLUCIÓN			2. PRESCRIPCIONES	
FECHA (aaaa- mm - dd)	HORA (hh:mm)	NOTAS DE EVOLUCIÓN	FARMACOTERAPIA E INDICACIONES(Para enfermería y otro profesional de salud)	ADMINISTR. FARMACOS DISPOSITIVOS
14/10/2025	07:00	PACIENTE FEMENINO DE 46 AÑOS DE EDAD , AMBULATORIO , REFIERE CUADRO CLINICO DE VARIS MESES POR DOLOR ABDOMINAL EN FOSAS ILIACAS TIPO COLICO , ALTERACION DEL PATRON EVACUATORIO , ESTRENIMIENTOS, BRISTOL 2-3 , DEPOSICIONES PASANDO 2-3 DIAS , NO TOMA LAXANTES , NO SANGRADO DIGESTIVO , NO MOCO , NO PERDIDA DE PESO . NUNCA COLONOSCOPIA PREVIA APP: HTA APF: PADRE HTA , MADRE HTA ,PRIMAS MATERNAS CA MAMA AQX: ARTROSCOPIA RODILLA, HISTERECTOMIA ALERGIAS MEDICAMENTOSA: TRAMAL HÁBITOS: NO REFIERE MH: CANDESARTAN 8 MG QD VALORACION EXTERNA CARDIOLOGICA :RIESGO QUIRÚRGICO I /IV INDICE DE GOLDMAN LABORATORIOS EXTERNOS PRE QUIRURUGICOS OK	1.- CSV 2.- PREPARAR PARA PROCEDIMIENTO 3.- SOL SAL 0,9% 1000cc a 30gts x min 4.-SEGUIR INDICACIONES DE MEDICO RESIDENTE 5.-SE SOLICITA EXAMENES PRE-QUIRURGICOS	
14/10/2025	09:30	PASE A SALA DE RECUPERACION DESPUES DE PROCEDIMIENTO CON SIGNOS VITALES ESTABLES.	1.- BUTIL BROMURO DE HIOSCINBA IV PRN 2.- SEGUIR INDICACIONES	
14/10/2025	10:30	PACIENTE EGRESA ESTABLE HEMODINAMICAMENTE LUEGO DE LA REALIZACION DE ESTUDIOS ENDOSCOPICOS. PCTE EVOLUCIONA FAVORABLEMENTE DESPUES DEL PROCEDIMIENTO. SE MANTIENE ESTABLE HEMODINAMICAMENTE. CLINICAMENTE BIEN. SE DA ALTA, SE EXPLICAN LOS RESULTADOS A PACIENTE Y ACOMPAÑANTE. SE ENTREGAN INDICACIONES AL ALTA.		



Dr. ROBLES MEDRANDA CARLOS ANTONIO
GASTROENTEROLOGO
cedula No. 1307189140

A. DATOS DEL ESTABLECIMIENTO Y USUARIO / PACIENTE									
INSTITUCIÓN DEL SISTEMA	UNICÓDIGO		ESTABLECIMIENTO DE SALUD		NÚMERO DE HISTORIA CLÍNICA ÚNICA		NÚMERO DE ARCHIVO		No. HOJA
IESS	26699		DR. CARLOS ANTONIO ROBLES MEDRANDA		1309579264				
PRIMER APELLIDO	SEGUNDO APELLIDO	PRIMER NOMBRE	SEGUNDO NOMBRE	SEXO	EDAD	CONDICIÓN EDAD (MARCAR)			
						D	H	M	A
PICO	MOREIRA	JESSENIA	MONSERRATE	FEMENINO	47				X

B. RESUMEN DE CUADRO CLINICO									
PACIENTE FEMENINO DE 46 AÑOS DE EDAD , AMBULATORIO , REFIERE CUADRO CLINICO DE VARIS MESES POR DOLOR ABDOMINAL EN FOSAS ILIACAS TIPO COLICO , ALTERACION DEL PATRON EVACUATORIO , ESTRENIMIENTOS, BRISTOL 2-3 , DEPOSICIONES PASANDO 2-3 DIAS , NO TOMA LAXANTES , NO SANGRADO DIGESTIVO , NO MOCO , NO PERDIDA DE PESO . NUNCA COLONOSCOPIA PREVIA APP: HTA APF: PADRE HTA , MADRE HTA ,PRIMAS MATERNAS CA MAMA AQX: ARTROSCOPIA RODILLA, HISTERECTOMIA ALERGIAS MEDICAMENTOSA: TRAMAL HÁBITOS: NO REFIERE MH: CANDESARTAN 8 MG QD VALORACION EXTERNA CARDIOLOGICA :RIESGO QUIRÚRGICO I /IV INDICE DE GOLDMAN LABORATORIOS EXTERNOS PRE QUIRURUGICOS OK PACIENTE EGRESA ESTABLE HEMODINAMICAMENTE LUEGO DE LA REALIZACION DE ESTUDIOS ENDOSCOPICOS. PCTE EVOLUCIONA FAVORABLEMENTE DESPUES DEL PROCEDIMIENTO. SE MANTIENE ESTABLE HEMODINAMICAMENTE. CLINICAMENTE BIEN. SE DA ALTA, SE EXPLICAN LOS RESULTADOS A PACIENTE Y ACOMPAÑANTE. SE ENTREGAN INDICACIONES AL ALTA.									

C. RESUMEN DE EVOLUCIÓN Y COMPLICACIONES									
Evolución					Complicación				
FAVORABLE					NINGUNA				

D. HALLAZGOS RELEVANTES DE EXÁMENES Y PROCEDIMIENTOS DIAGNÓSTICOS									
HEMORROIDES INTERNAS GRADO 1 .									

DATOS DEL USUARIO / PACIENTE				
PRIMER APELLIDO	PRIMER NOMBRE	EDAD	NÚMERO DE HISTORIA CLÍNICA ÚNICA	NÚMERO DE ARCHIVO
PICO	JESSENIA	47	1309579264	

E. RESUMEN DE TRATAMIENTO Y PROCEDIMIENTOS TERAPÉUTICOS
BAJO ANESTESIA , CON TÈCNICA DE INMERSION EN CLORURO DE SODIO (USANDO 1000 cc APROX), SE INTRODUCE VIDEOCOLONOSCOPIO ACOPLADO AL CAP REVEAL 12.4 MM DESCARTABLE Y A SU VEZ ACOPLADO A KIT DE PROCESADORA POR VIA RECTAL HASTA ILEON DISTAL QUE ENDOSCOPICAMENTE ES NORMAL. VALVULA ILEOCECAL Y CIEGO NORMALES, COLON ASCENDENTE NORMAL, COLON TRANSVERSO NORMAL, COLON DESCENDENTE NORMAL, COLON SIGMOIDES NORMAL. RECTO 2 PAQUETES HEMORROIDALES PEQUEÑOS SIN PUNTOS ROJOS . CON Pinza de Biopsia Estandar 2.3mm, Long 2300, S/ Aguja canal de trabajo 2.8 . Estéril. Descartable SE TOMAN BIOPSIA DE COLON PARA DESCARTAR PROCESOS INFLAMATORIOS MICROSCOPICOS.

F. INDICACIONES DE ALTA / EGRESO
PRÓXIMO CONTROL

G. DIAGNOSTICO DE ALTA / EGRESO	CIE
DIAGNÓSTICO PRINCIPAL	SINDROME DEL COLON IRRITABLE
CAUSA EXTERNA	K58

H. CONDICIÓN DE ALTA / EGRESO					VIVO	FALLECIDO
ALTA MÉDICA	X	DISCAPACIDAD		RETIRO NO AUTORIZADO	DEFUNCIÓN MENOS DE 48 HORAS	DÍAS DE ESTADIA
ALTA VOLUNTARIA				AUTORIZADO	DEFUNCIÓN MAS DE 48 HORAS	DÍAS DE REPOSO

I. MÉDICOS TRATANTES			
NOMBRE Y APELLIDOS		ESPECIALIDAD	PERÍODO DE RESPONSABILIDAD
1.	Dr. CARLOS ANTONIO ROBLES MEDRANDA	GASTROENTEROLOGO	Dr. ROBLES MEDRANDA CARLOS ANTONIO GASTROENTEROLOGO Cedula No. 1307189140

J. DATOS DEL PROFESIONAL RESPONSABLE				
FECHA	HORA	PRIMER NOMBRE	PRIMER APELLIDO	SEGUNDO APELLIDO
2025-10-14		Dr. CARLOS	ROBLES	MEDRANDA
NÚMERO DE DOCUMENTO DE IDENTIFICACIÓN		FIRMA		SELLO
1307189140				 Dr. ROBLES MEDRANDA CARLOS ANTONIO GASTROENTEROLOGO Cedula No. 1307189140
ELABORADO POR:		Dr. ROBLES MEDRANDA CARLOS ANTONIO	REVISADO POR:	Dr. ROBLES MEDRANDA CARLOS ANTONIO